

Homöopathie Homeopathía

Ein Fall aus der Praxis Un caso real

Gesundheit

Ein 50jähriger Mann klagt seit Jahren über immer wieder kehrende, plötzlich einsetzende, starke Gesichtsschmerzen, die sich im Oberkiefer-Eckzahn rechts konzentrieren und mit Sehstörungen einhergehen.

Während seiner langen Leidensgeschichte wurde der Patient schon ausgiebig von Zahnärzten, Neurologen, Augenärzten und Hals-Nasen-Ohren-Ärzten untersucht, ohne daß eine Ursache festgestellt werden konnte.

Die bisher gestellte schulmedizinische Diagnose heißt *Trigeminusneuralgie*. Der Patient wurde symptomatisch mit starken Schmerzmitteln behandelt, worunter jedoch die Häufigkeit der Schmerzattacken zunahm.

Jetzt sollte aus Verzweigung eine Wurzelbehandlung (Abtöten des Zahnnerves) des oberen rechten Eckzahnes (13) erfolgen, obwohl der Zahn und die Zahnwurzel sich im Röntgenbild vollkommen unauffällig darstellen.

Zu diesem Zeitpunkt bekomme ich den Patienten das erste mal zu sehen. Die Befragung ergibt, dass er neben den Gesichtsschmerzen auch an massiven Verdauungsproblemen leidet. Er berichtet über ein Völlegefühl, selbst nach dem kleinsten Bissen, sowie erhebliche Blähungen nach dem Essen mit drückenden Schmerzen der rechten Bauchseite, die sich beim Atmen verstärken. Ebenso werden über Schlafstörungen nachts ab 3 Uhr berichtet.

Die gesamtheitliche Sicht

Ein Blick auf die Zahntafel (siehe Fig. 1), zeigt die Beziehungen der Zähne zu den Akupunkturmeridianen, den entsprechenden korrespondierenden Körperarealen und Organen. Der Eckzahn (13) hat demnach eine Beziehung zum Gallen- und Lebermeridian und den entsprechenden Organen, sowie auch zum Auge.

Auch die Organuhr zeigt für 3 Uhr früh (Schlafstörung des Patienten) die

Un hombre de 50 años sufre hace años de fuertes dolores en la cara que se repiten y presentan repentinamente. Se concentran en el lugar del colmillo derecho de la mandíbula superior y están acompañados de alteraciones de la vista.

Durante el largo tiempo de sufrimiento ha sido examinado por dentistas, neurólogos, oculistas y otorrinolaringólogos sin que ellos pudiesen determinar la causa.

El diagnóstico de la medicina convencional fue *trigeminusneuralgia*. El paciente ha sido tratado sintomáticamente con fuertes analgésicos lo que aumentaba la frecuencia de los ataques de dolor.

Como medida desesperada se debía destruir el nervio del colmillo derecho superior (13) aunque la radiografía no dejaba reconocer ninguna anomalía del diente y de su raíz.

En ese momento ví al paciente por primera vez. El interrogatorio arroja que sufre además de los dolores en la cara de fuertes problemas de digestión. Se siente muy lleno aunque haya comido solamente un bocado y sufre de flatulencia después de la comida, con dolores por la presión en el lado derecho del vientre, que se aumentan con la respiración. Además cuenta sobre sus alteraciones de sueño a partir de las 3 de la mañana.

Visión integral del problema

Una mirada a la carta de dientes (Fig. 1) nos muestra las relaciones de los dientes con los meridianos de la acupuntura y los órganos de las partes correspondientes del cuerpo. Según eso el colmillo (13) tiene relación con el meridiano de la vesícula y del hígado así como también con el ojo.

También el reloj de órganos indica para las 3 de la mañana (alteraciones de sueño del paciente) la hora máxima (momento de máxima actividad de los órganos y sus respectivos círculos funcionales y meridianos) del hígado.

La CRT (termografía de regulación asistida por computadora) tomada a continuación ratifica claramente la sospecha de una inflamación crónica de vesícula y hígado (Fig. 2).

En el termograma se pueden ver, que los puntos de medición de hígado y vesícula se diferencian bastante de los otros puntos de medición en el área (vientre superior) y tienen claramente una temperatura superior. También en el

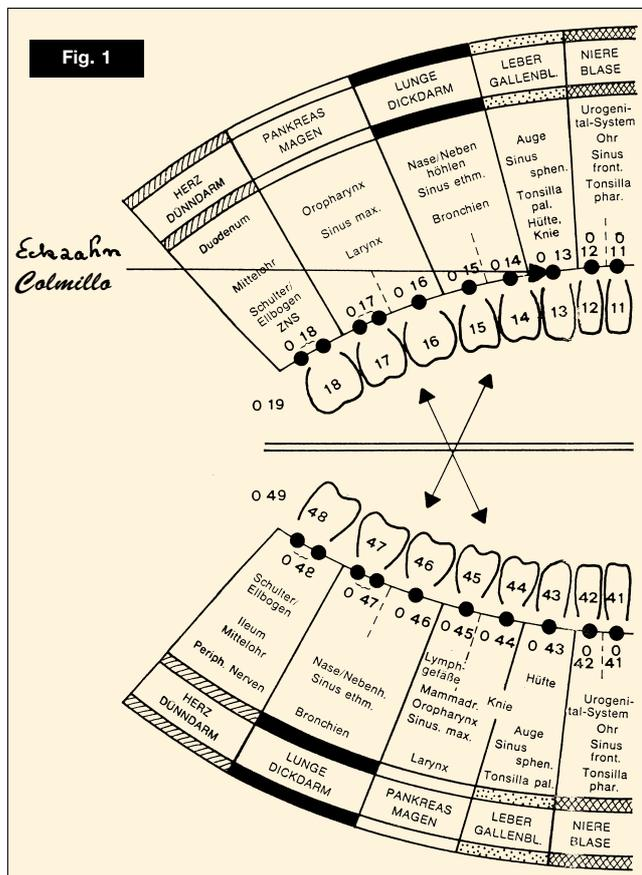

Fig. 3. Repertorisation / *Repertorización*

Diese Analyse umfasst 135 Arzneimittel und 6 Symptome. Intensität wurde berücksichtigt.
 Esa análisis incluye 135 remedios y 6 síntomas. Se ha tomado en cuenta la intensidad.

	1	2	3	4	5	6	7	8	9	10	11	12	13	14	15	16	17	
	lyc	nux-v	sulph	sep	borx	carb-v	nat-m	rhus-t	sil	zinc	chin	ferr	aur	kali-c	merc	puls	am-m	
Summe der Symptome (sort. nach Graden) <i>Suma de los síntomas (ordenados según grados)</i>	6/16	4/9	4/8	4/5	3/5	3/5	3/4	3/4	3/4	3/4	2/5	2/5	2/4	2/4	2/4	2/4	2/3	
1. Gesicht / Schmerz / rechts <i>Cara / dolor / a la derecha</i>	1	2	1	2	2	-	2	-	2	-	1	-	2	2	-	2	3	2
2. Abdomen / Flatulenz / Essen, nach dem <i>Barriga / flatulencia / comida, después de la</i>	1	3	3	-	-	1	2	-	-	2	-	-	2	-	-	-	1	-
3. Magen / Völlegefühl / Essen / nach / wenig, nach dem kleinsten Bissen; nach noch so <i>Estómago / sensación de estar lleno / comida / después / poco, después de un pequeño bocado</i>	1	3	2	2	1	-	-	2	1	2	-	3	3	-	2	-	-	-
4. Abdomen / Schmerz / Seiten / rechts <i>Barriga / dolor / costado / derecho</i>	1	3	-	1	1	2	-	1	-	1	1	-	-	-	-	2	-	-
5. Abdomen / Schmerz / drückend / Hypochondrien / Atmen, beim <i>Barriga / dolor / presionando / hipocondria / respirando</i>	1	3	-	-	-	-	-	-	-	-	-	-	-	-	-	-	-	-
6. Schlaf / Erwachen / nachts / Mitternacht / nach / 3:00 h <i>Sueño / despertar / en la noche / media noche / después / 3:00 h</i>	1	2	3	3	1	2	1	1	1	1	-	2	-	-	2	-	-	1

Gallenbereich, die Auslöser dieser Gesichtsschmerzen ist. Als Ursache stellen sich die über Jahre falschen Ernährungsgewohnheiten heraus.

Therapie

Der Patient bekommt als homöopathisches Mittel einmalig ein kleines Kügelchen *Lycopodium* (Lyc.) C 1000, Akpunkturbehandlungen mittels Laser des Gallen- und Lebermeridians und eine spezielle Diätverordnung.

Der Gesichtsschmerz mit den Sehstörungen nahm innerhalb von Wochen an Intensität und Häufigkeit ab, das Allgemeinbefinden und die Verdauungsbeschwerden besserten sich ebenfalls erheblich. Nach 3 Wochen benötigte der Patient überhaupt keine Schmerzmittel mehr, nach 3 Monaten war der Patient gänzlich beschwerdefrei.

Fazit

Nicht der Zahn war in diesem Fall der vermeintliche Auslöser der Gesichtsschmerzen, sondern er reagierte nur als peripherer Satellit der gestörten und betroffenen Funktionskreisläufe von Leber und Galle mit. Eine Wurzelbehandlung oder andersartige Manipulation an diesem Zahn hätte keine Auswirkungen auf den Gesichtsschmerz gehabt.

Ohne eine gesamtheitliche Sicht von Erkrankungen, läßt sich keine kausale Therapie betreiben, sondern es werden viele Fehldiagnosen gestellt, die zu unnötigem Leid führen und die ursprünglichen Erkrankungen unbehandelt lassen.

Dr. Wolfgang Forker

ya no necesitaba ningún analgésico y después de tres meses estaba completamente libre de molestias.

Conclusión

El diente no fue en este caso la causa aparente de los dolores en la cara, solamente reaccionó como satélite periférico de los círculos funcionales del hígado y la vesícula que estaban alterados.

Un tratamiento de la raíz o

cualquier otra manipulación en este diente no hubiera tenido ningún efecto en el dolor de la cara.

Sin una visión integral de las enfermedades no se puede realizar una terapia de la causa, porque puede llegar a muchos diagnósticos equivocados que traen sufrimientos innecesarios y dejan la verdadera enfermedad sin tratamiento.

Dr. Wolfgang Forker

¡Nuevo en el Perú!
Los últimos métodos médicos de Alemania



Centro de Homeopatía
Dr. Wolfgang Forker
 Facharzt für Allgemeinmedizin · Universität Essen · CMP 32638

- Homöopathie
- Akupunktur mit Laserlicht
- Computerisierte Regulationsthermographie

In meiner homöopathischen Praxis werden Sie mit dem derzeit modernsten medizinischen Diagnoseverfahren und dem wirkungsvollsten Therapieverfahren behandelt. Sowohl Diagnose wie auch Therapie sind absolut unbelastend und nebenwirkungsfrei. Besonderer Schwerpunkt ist die Behandlung chronischer und psychischer Erkrankungen wie z.B. Rheuma, Asthma, Stoffwechselerkrankungen, Nervosität, Migräne, Schlafstörungen, usw.

Homöopathie

ist eine ganzheitliche und nebenwirkungsfreie medizinische Heilmethode, deren kurative Möglichkeiten weit über die schulmedizinischen hinausgehen und die sämtliche Erkrankungen erfasst.

Computerisierte Thermographie

ist eine einzigartige Früherkennungs- und Diagnostikmethode, die schon regulative Störungen als Vorboten von Krankheiten im Körper erkennt und in eine prophylaktische Behandlung münden kann, bevor sich eine Erkrankung manifestiert.

Akupunktur mit Laserlicht

basiert auf der traditionellen chinesischen Akupunktur, nur dass anstatt Nadeln schmerzfreies Laserlicht zur Stimulation der Akupunkturpunkte benutzt wird.

Av. F. Chirichigno Mz. B Lt. 19-B, Urb. San Eduardo (cerca al Country Club), Piura
 Telephon und Fax: **(074) 30-3781**
 e-mail: forker@homeopatia.com.pe · <http://www.homeopatia.com.pe>

• sin efectos secundarios • muy sutil • muy suave • sin dolor •